

Gesunde Zähne für ein gesundes Lächeln!

Die ersten Anzeichen von Zahnerkrankungen bei Hunden

Parodontitis ist eine fortschreitende Erkrankung



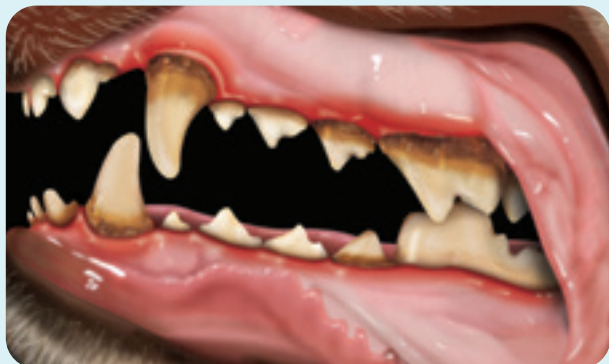

Typisches Erscheinungsbild bei einem Hund ab 3 Jahren vor der Behandlung.
Was ist auf diesem Bild zu sehen?

- Gerötetes, geschwollenes Zahnfleisch (Gingivitis)
- Zur Blutung neigendes Zahnfleisch
- Mäßige Zahnsteinbildung
- Maulgeruch

9-12 Monate später



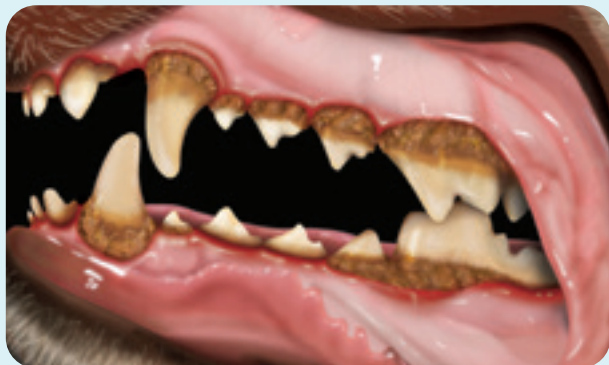

Typisches Erscheinungsbild bei einem Hund, bei dem keine Parodontalbehandlung oder häusliche Zahnpflege durchgeführt wurde.
Was ist auf diesem Bild zu sehen?

- Deutliche Gingivitis
- Sichtbarer Zahnfleischrückgang
- Mäßige Zahnsteinablagerungen

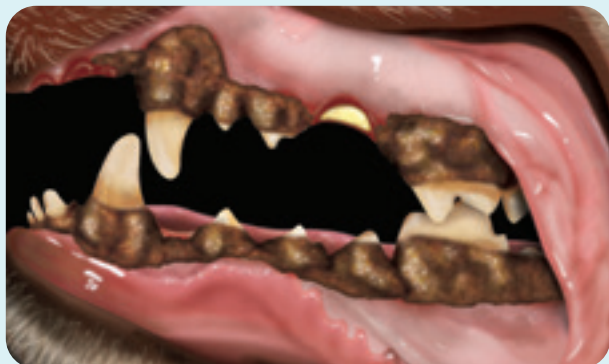

Fortgeschrittene Parodontitis

- Schwere Gingivitis und Ulzerationen (tiefgehende Gewebedefekte)
- Starke Zahnsteinablagerungen an den meisten Zähnen
- Fehlende oder lockere Zähne
- Ausgeprägter Maulgeruch
- Beschwerden und Schmerzen

Diese Infektion ist möglicherweise nicht mehr auf die Maulhöhle beschränkt; auch die allgemeine Gesundheit des Tieres kann dadurch beeinträchtigt werden.

Anatomie



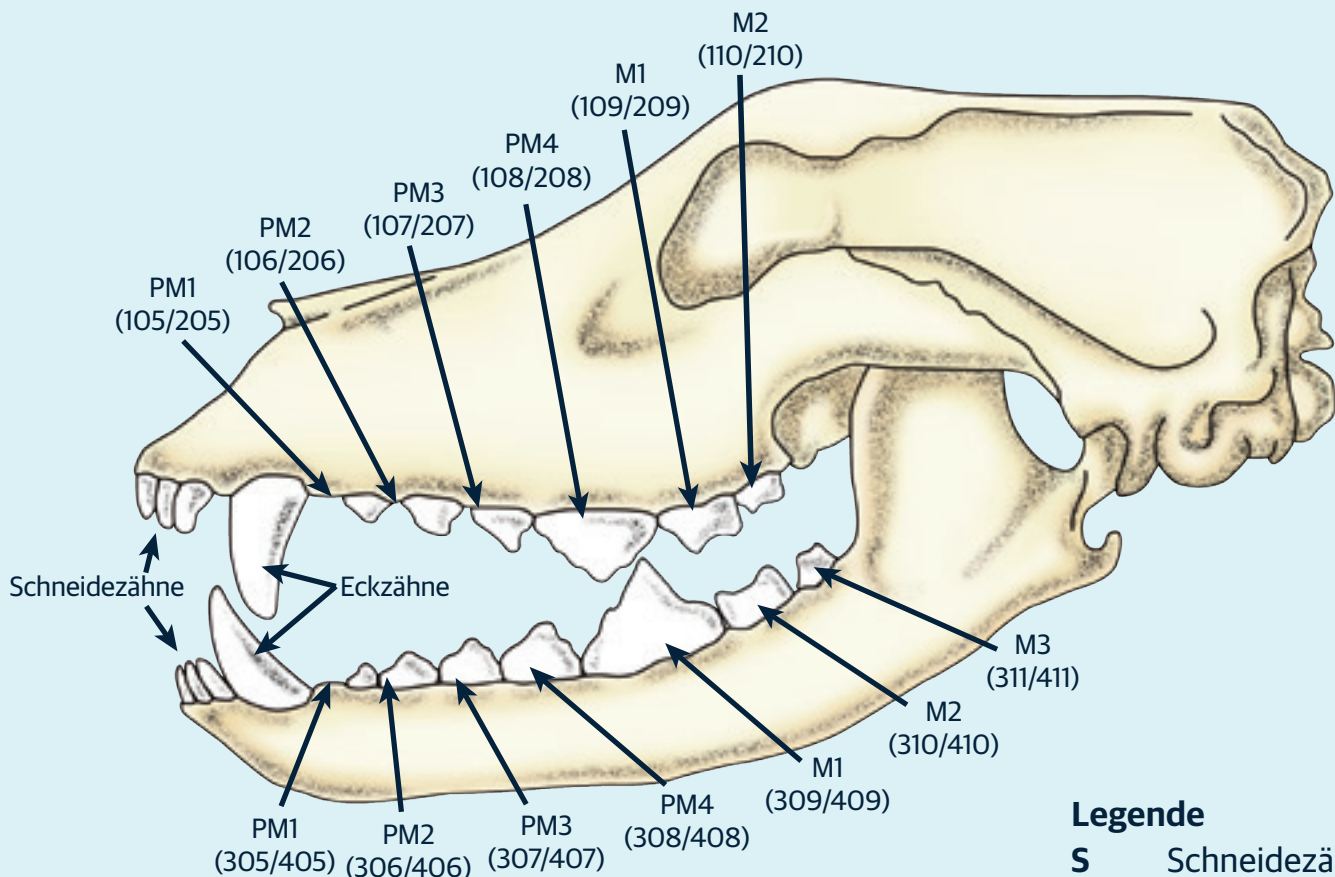

Legende

S Schneidezähne
E Eckzähne
M Molaren
PM Prämolaren



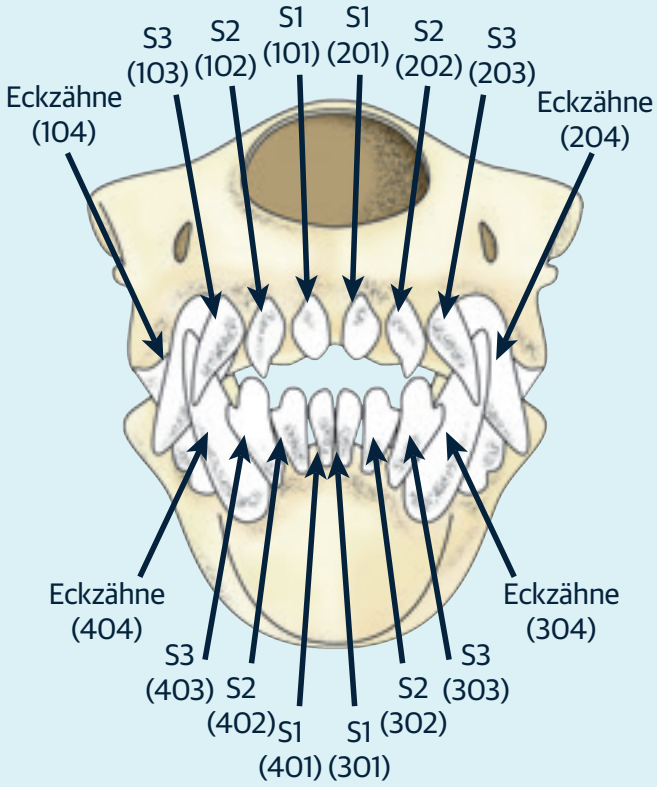

Weitere Zahnprobleme



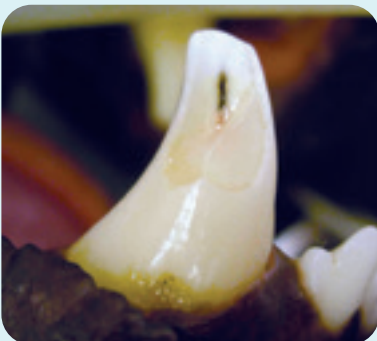

Zahnfrakturen



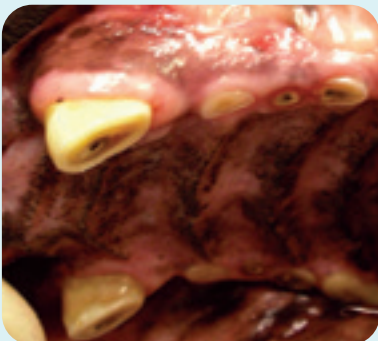

Abrasionsschäden



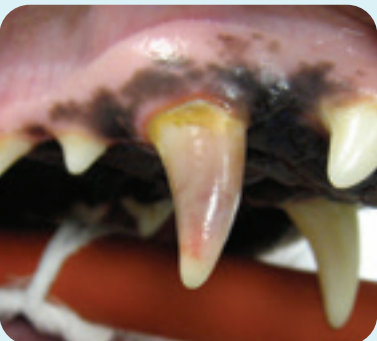

Verfärbte Zähne

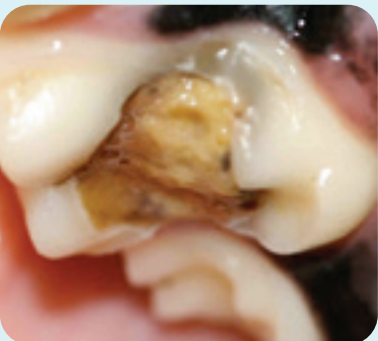

Karies

Fortschreitende Entzündung und Zerstörung des Zahnhalteapparats

Legende

- 1. Knochen
- 2. Zahnfleisch
- 3. Gingivitis
- 4. Zahnstein
- 5. Dentin
- 6. Pulpa
- 7. Parodontales Ligament
- 8. Zahnschmelz
- 9. Eiter



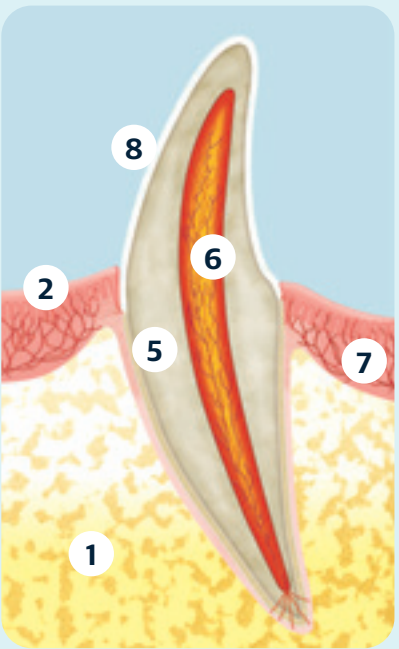

Klinisch gesund
Keine klinisch erkennbaren Anzeichen einer Zahnfleischentzündung oder Parodontalerkrankung.



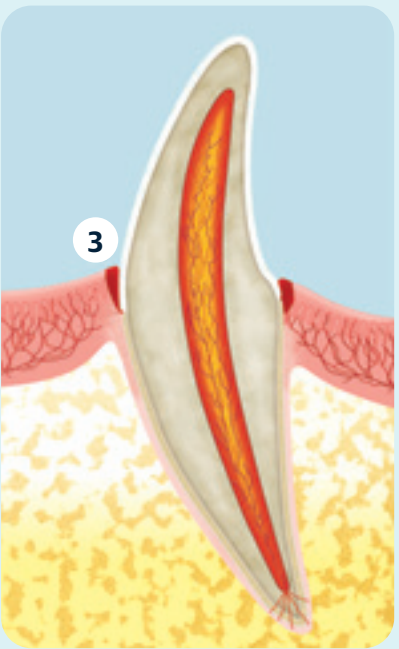

Gingivitis
Ausschließlich Gingivitis, kein Verlust des Zahnhalteapparats; Höhe und Struktur des Alveolar-knochens sind normal.



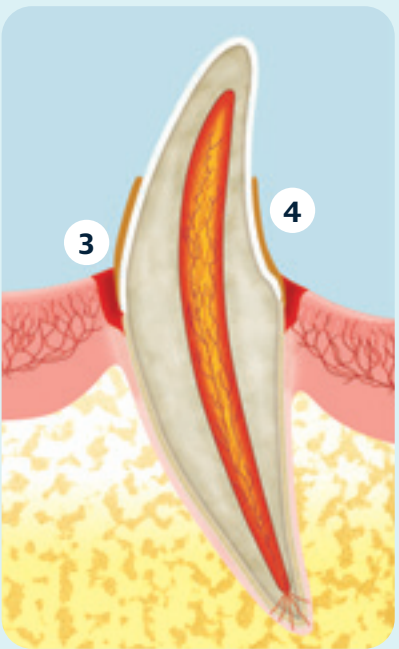

Frühe Parodontitis
Weniger als 25 % Verlust des Zahnhalteapparats (durch Sondierung oder röntgenologisch festgestellt).



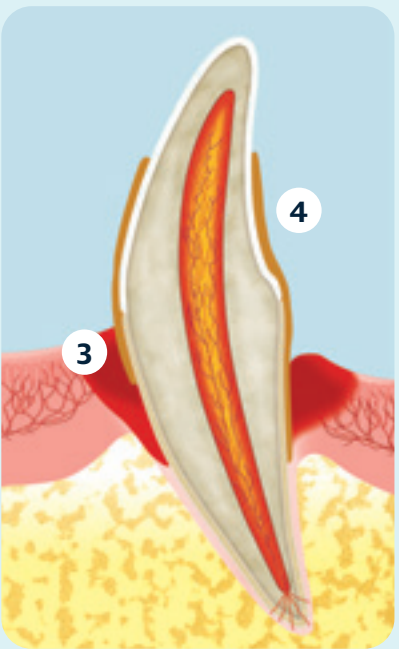

Mittelschwere Parodontitis
25-50 % Verlust des Zahnhalteapparats (durch Sondierung oder röntgenologisch festgestellt).



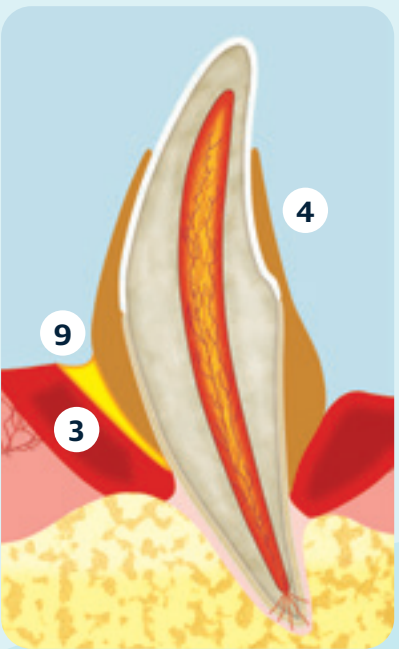

Fortgeschrittene Parodontitis
Mehr als 50 % Verlust des Zahnhalteapparats (durch Sondierung oder röntgenologisch festgestellt).

Eine gute Zahngesundheit unterstützt die allgemeine Gesundheit

